

Odontología Pediátrica

Volumen 22 / Número 3 / Septiembre - Diciembre 2014



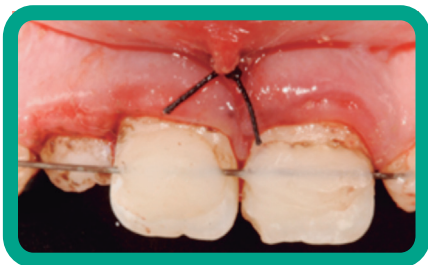

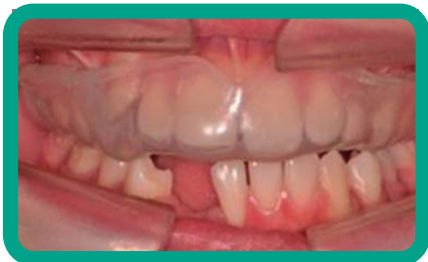

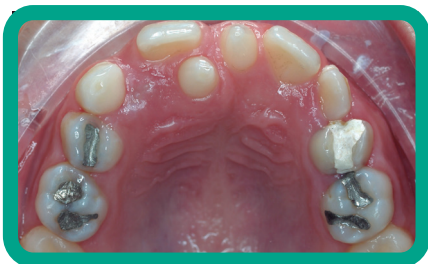

Editorial 181

P. Planells

Casos clínicos 183

Protocolo de actuación y tratamiento adecuado de las complicaciones para el éxito del reimplante tras una avulsión dental. Caso clínico

C. Gómez Ponce, A. Iglesias Linares, M.D. Huertas, A. Mendoza Mendoza

Protector bucal individualizado mediante la técnica de formación al vacío. A propósito de un caso 195

F. Guinot Jimeno, R. Torrents Gras, A. Armengol Olivares, C. Cuadros Fernández, A.I. Lorente Rodríguez

Anomalías dentarias de número: hiperodontia/hipodontia. A propósito de un caso 209

R. Ramón Herrero, M. Miegimolle Herrero, L. Gallegos López

Resúmenes Bibliográficos 216

Noticias SEOP 221

www.odontologiapediatrica.com



SOCIEDAD ESPAÑOLA DE ODONTOPEDIATRÍA

